



Εικόνα 1: Η είσοδος της γαστρεντερολογικής κλινικής του Νοσοκομείου Γ. Παπανικολάου



Εικόνα 2: Ο χώρος υποδοχής ασθενών του ενδοσκοπικού τμήματος



Εικόνα 3: Ο διάδρομος του χώρου των θαλάμων της κλινικής



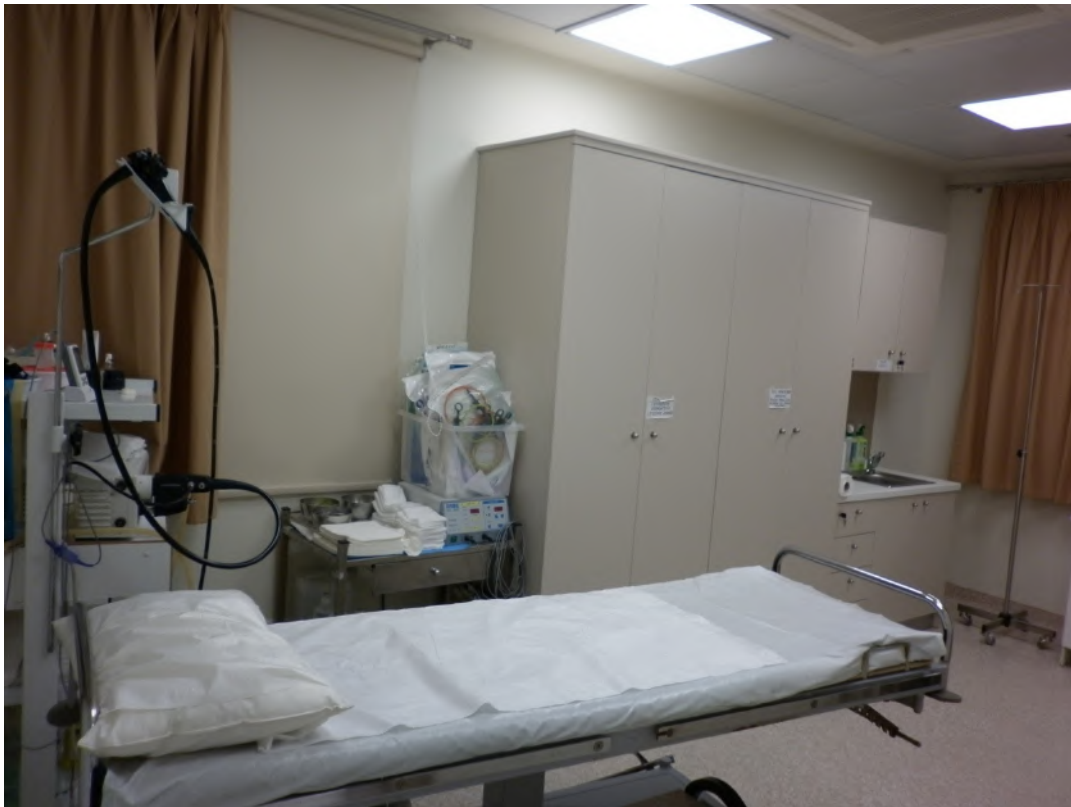

Εικόνα 4: Αίθουσα επεμβάσεων



Εικόνα 5: Ο διάδρομος του ενδοσκοπικού τμήματος